

### CASO CLÍNICO 3

Esta paciente nos procurou com dor de dente no 1º molar inferior direito, que tinha cárie profunda e culminou com a necessidade de tratar o canal.



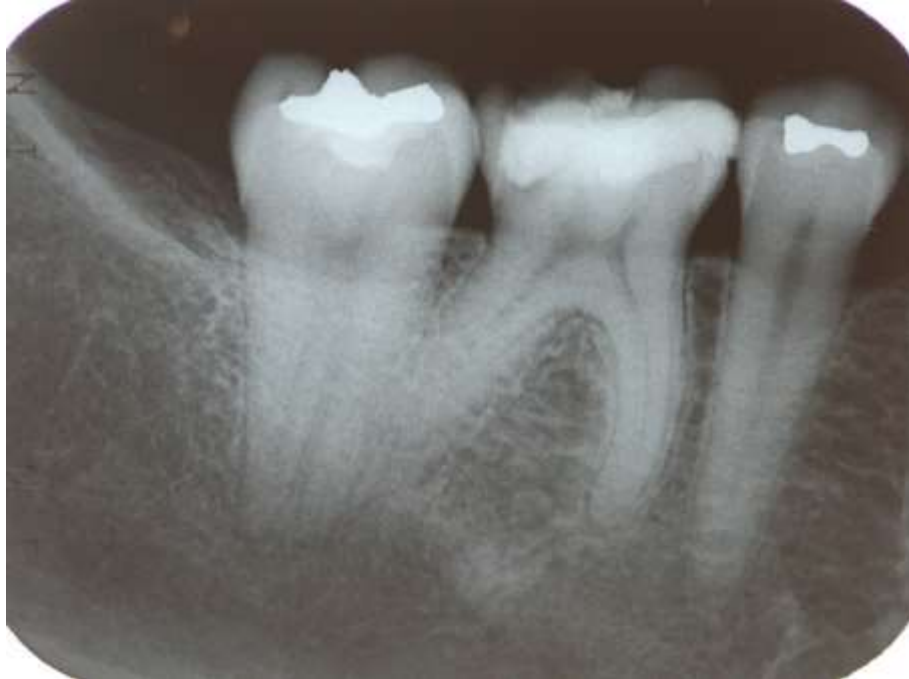

- 1) Rx inicial mostrando lesão cáriosa no 1º molar inferior direito.



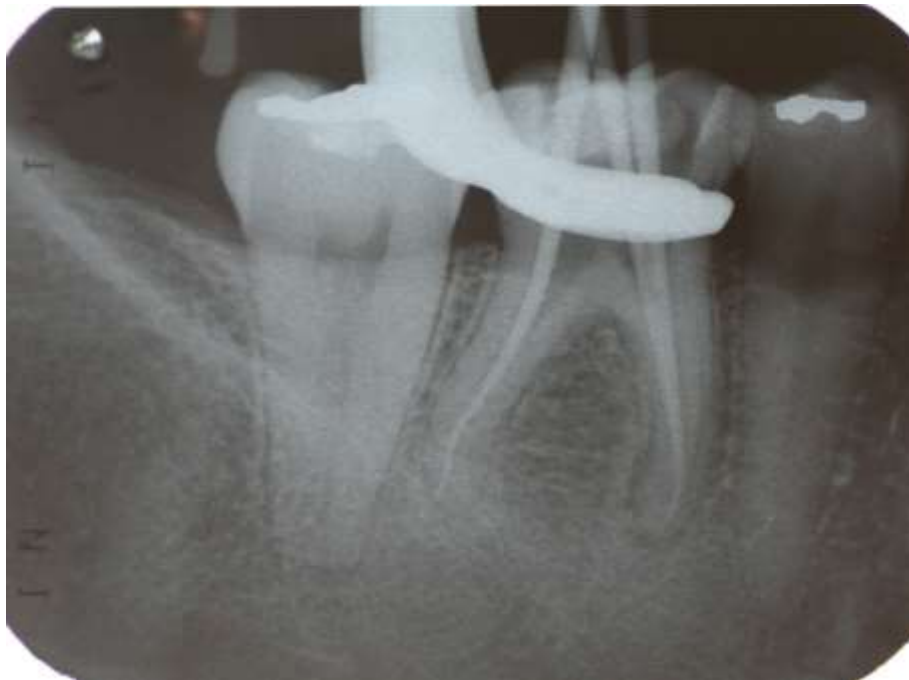

- 2) Rx de prova do cone. A imagem mais clara é a do grampo que serve para segurar a borracha que isola o campo operatório, evitando contaminação do canal com saliva.



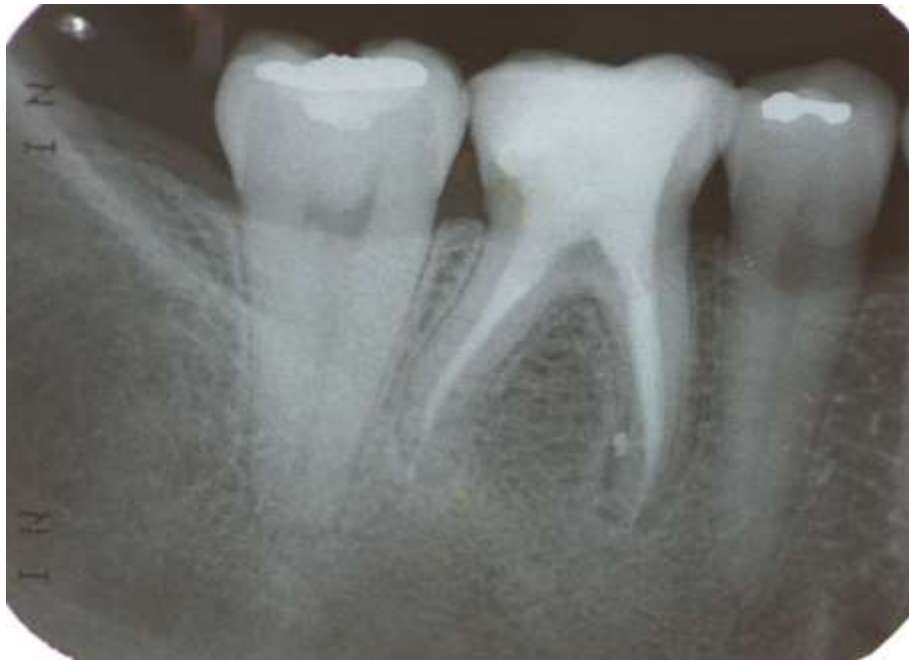

- 3) Radiografia final mostrando a obturação do canal. O extravasamento de pasta obturadora na raiz mesial mostra a presença de canal acessório, que foi devidamente vedado.