

COROAS “METAL FREE” - CASO CLÍNICO 01

Esta paciente nos procurou com a queixa de deficiência estética no incisivo central direito, que apresentava fratura parcial na faceta de resina, confeccionada há muito tempo. Queria também fazer clareamento dentário e melhorar resinas dos outros dentes.



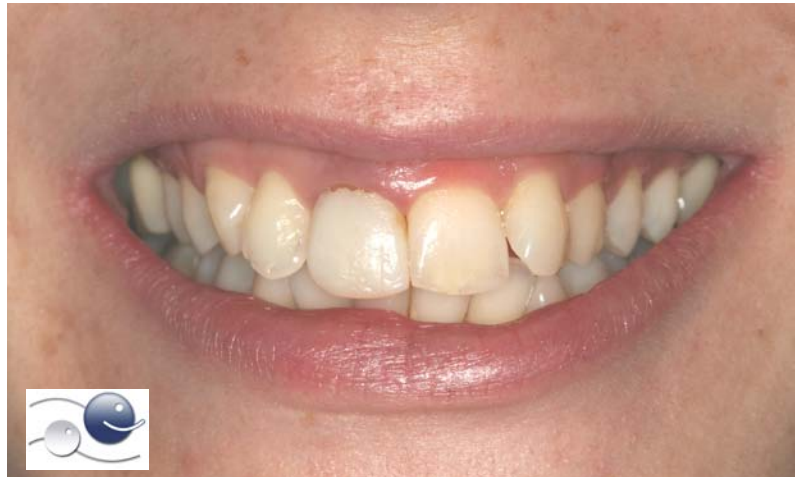

1) Situação clínica inicial. Vista frontal. Presença de faceta de resina muito antiga.



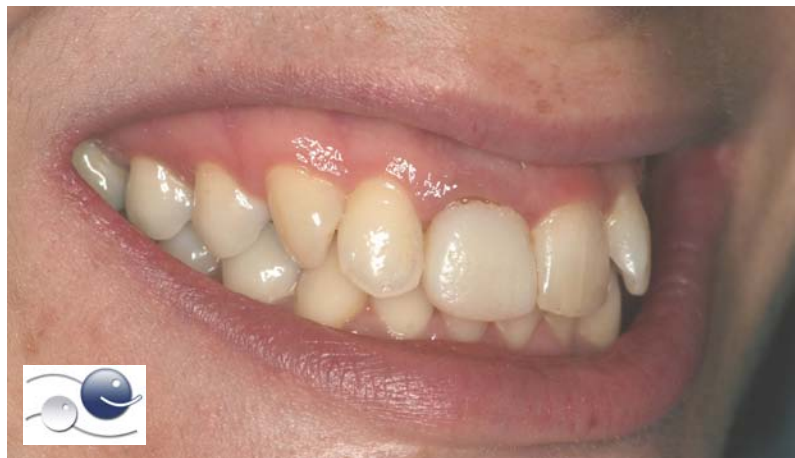

2) Situação clínica inicial. Vista lateral direita.



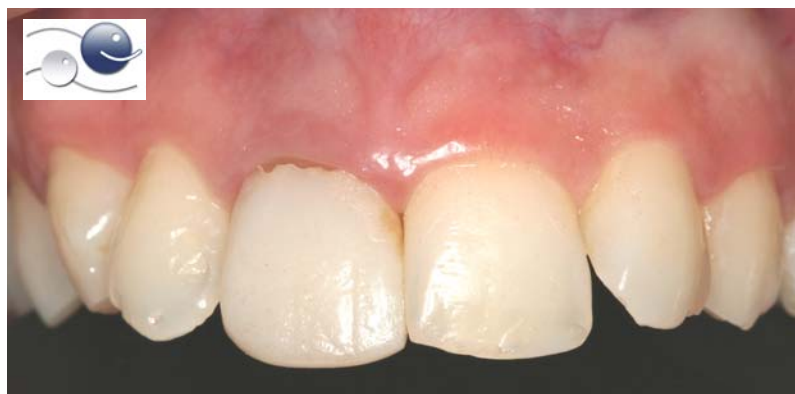

3) Situação clínica inicial. Vista intra-oral.



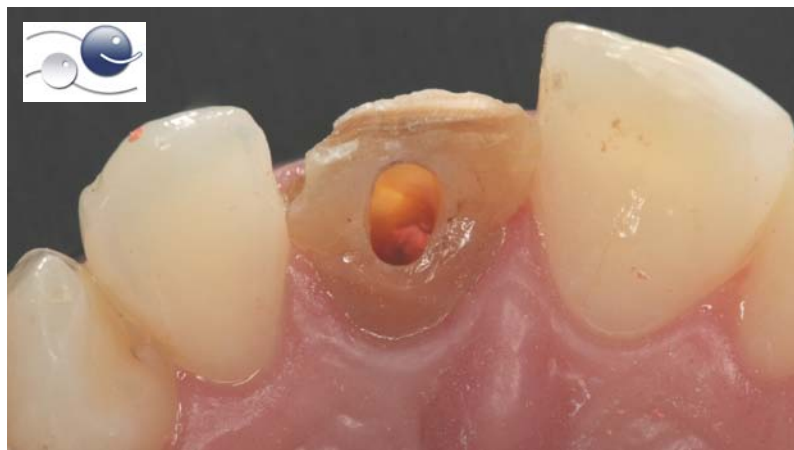

- 4) Após remoção da faceta e preparo do conduto para confecção de núcleo de preenchimento com pino de fibra de vidro. Vista palatina.



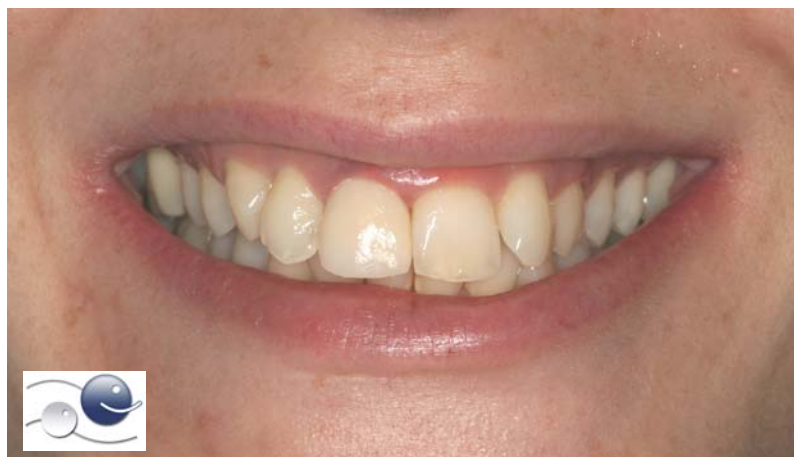

- 5) Após confecção do núcleo de preenchimento e instalação de coroa provisória.



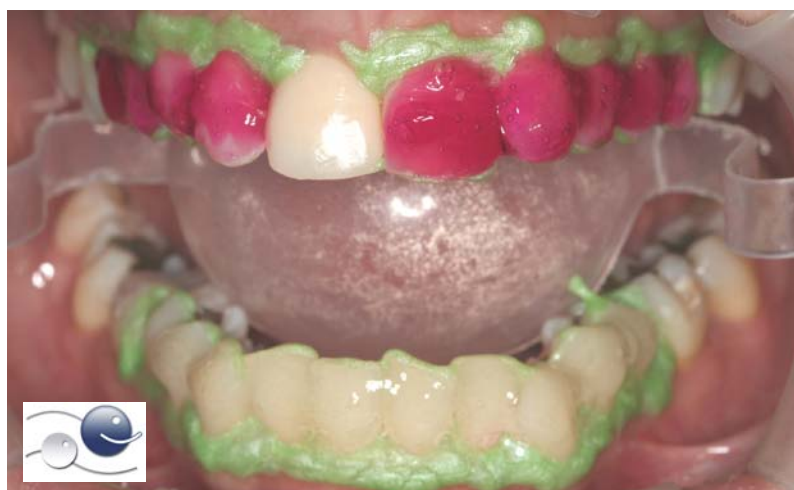

- 6) Clareamento realizado no consultório, utilização da técnica Laser / Led.



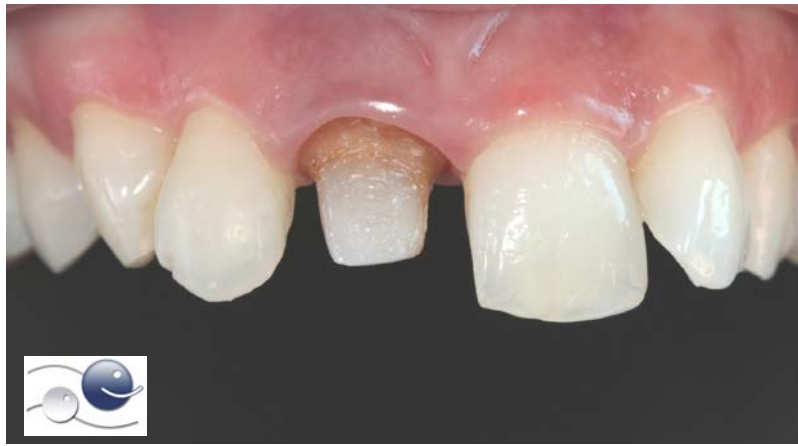

7) Núcleo de preenchimento em resina composta após cimentação do pino de fibra.



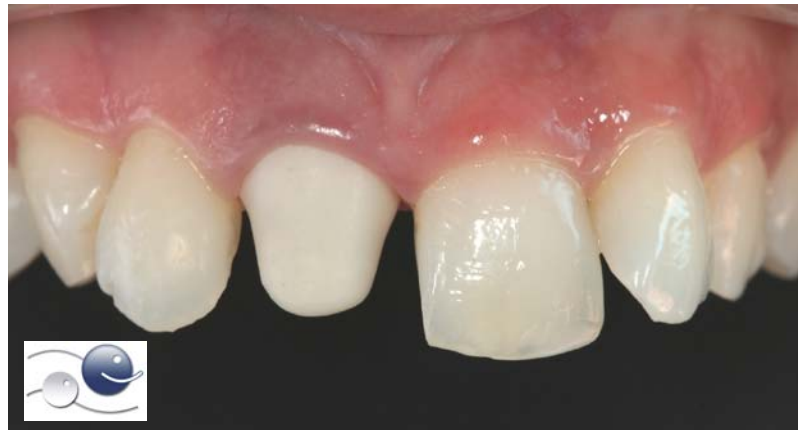

8) Prova da infra-estrutura (*metal free*), onde será aplicada a porcelana.



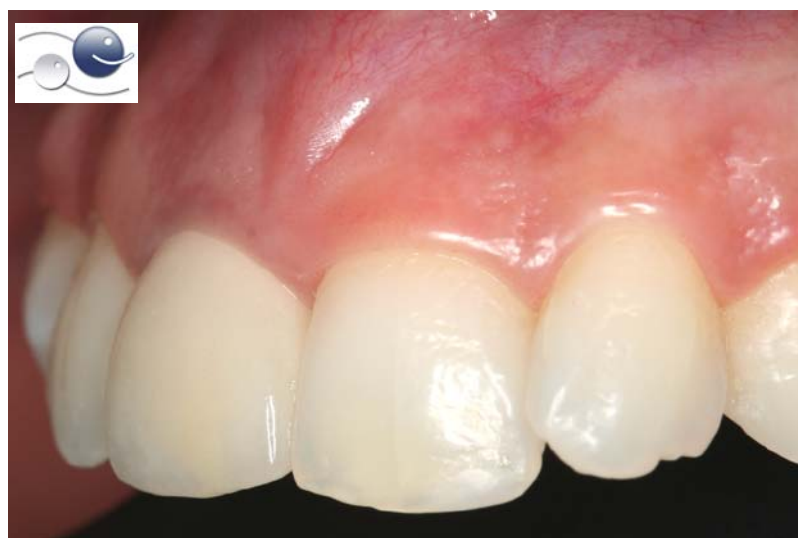

9) Vista intra-oral da coroa cerâmica (*metal free*) finalizada.



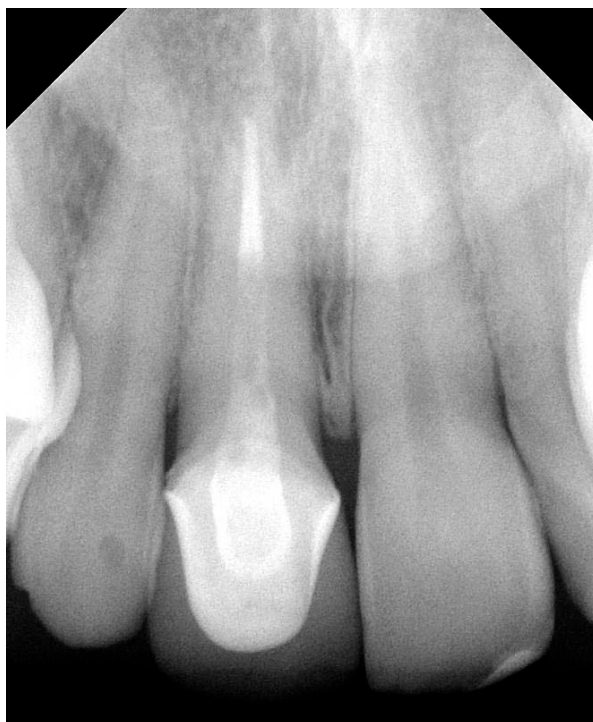

10) Radiografia final da coroa cerâmica.



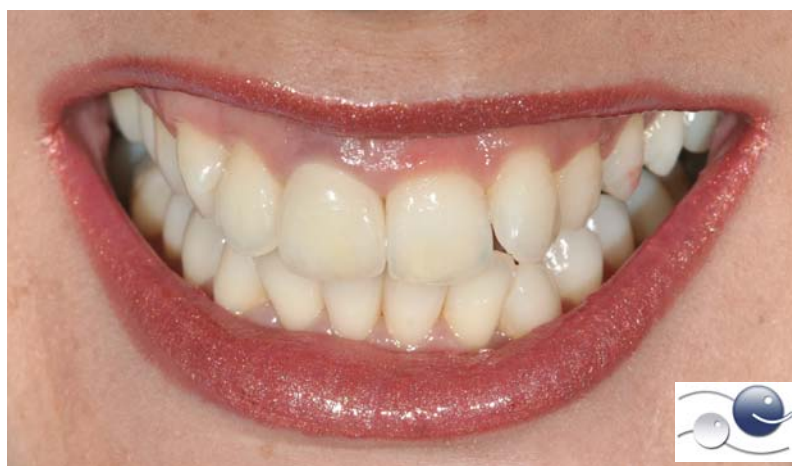

11) Vista frontal da coroa cerâmica (*metal free*) finalizada.



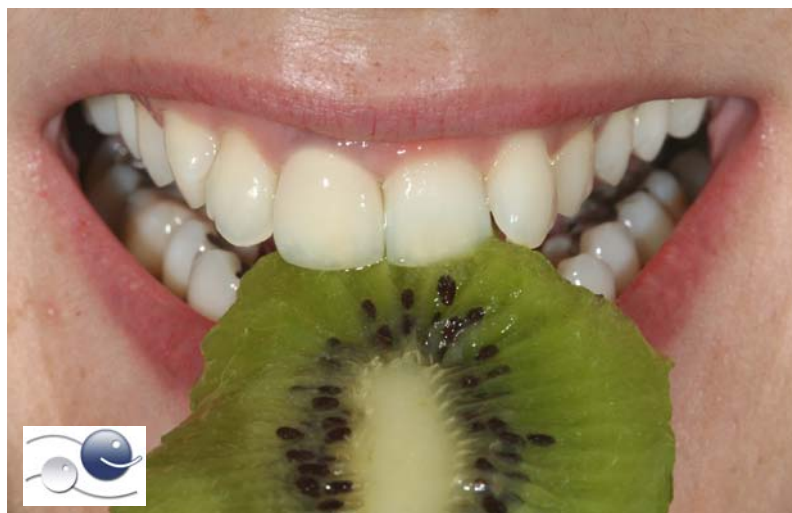

12) Fotografia artística final mostrando total harmonia de conjunto.