

CASO CLÍNICO DE RESINA COMPOSTA

Esta paciente se apresentou à clínica com o desejo de melhorar a estética.



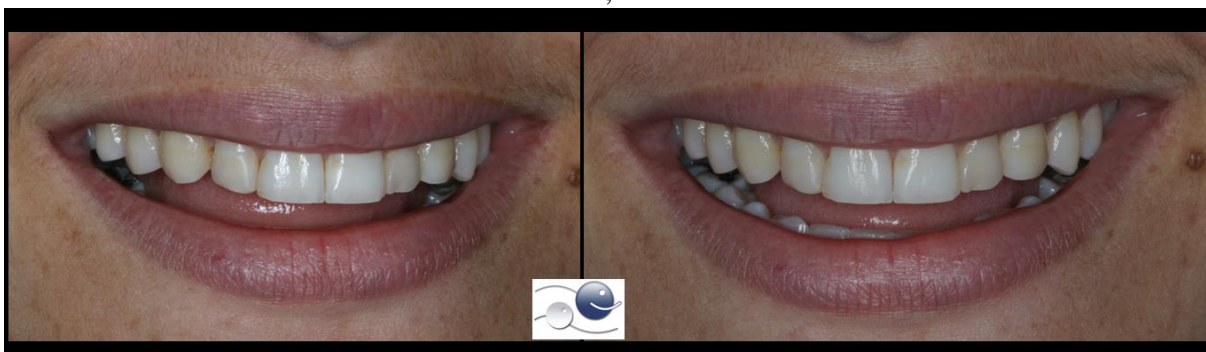

- 1) Paciente apresentava dentes desgastados e resinas antigas manchadas.



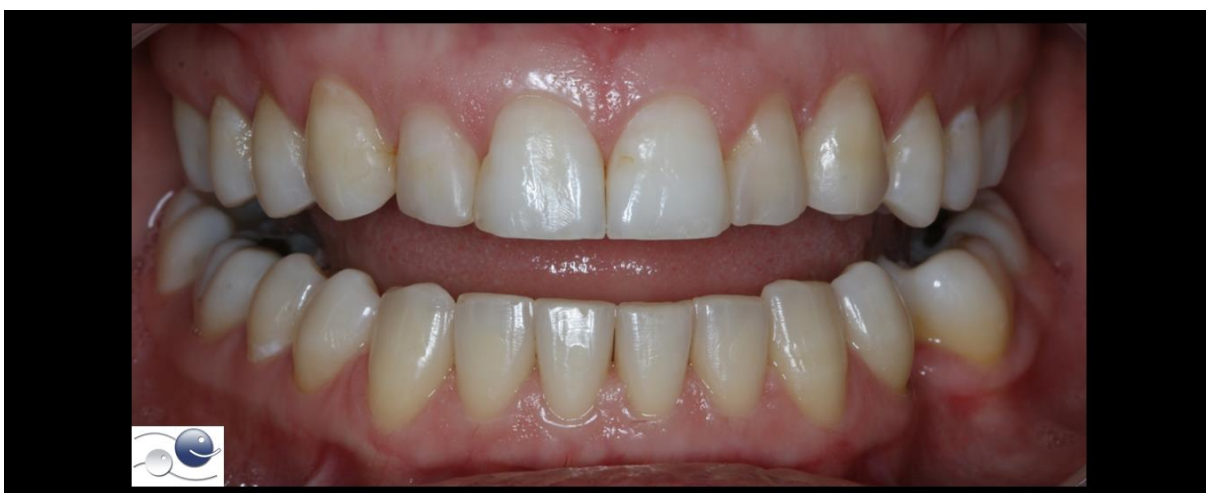

- 2) Situação clínica inicial.



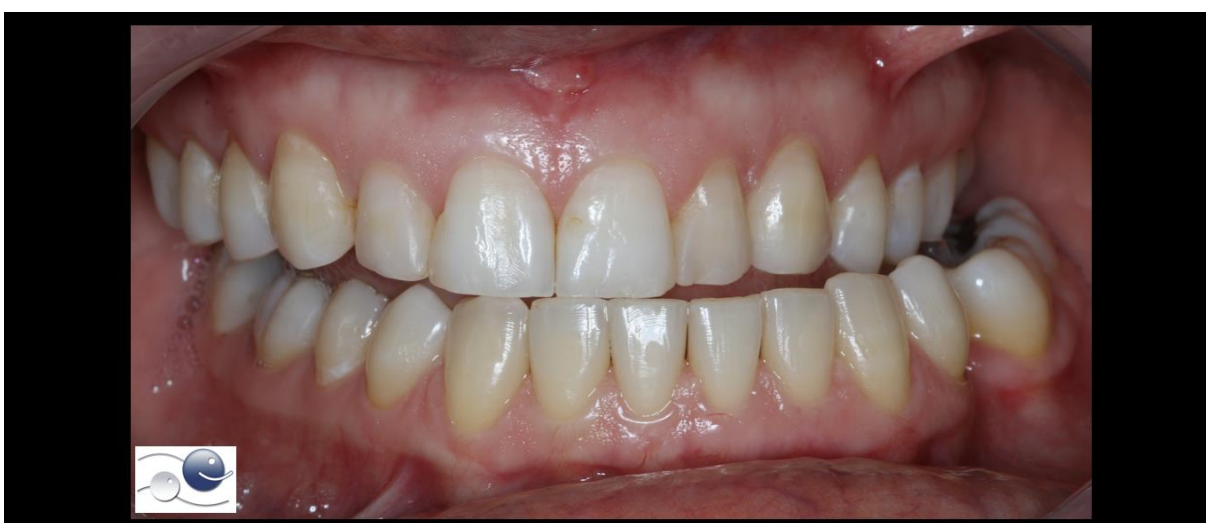

- 3) Posição que paciente assume involuntariamente ao fazer o bruxismo do sono, justificando os desgastes dentários.



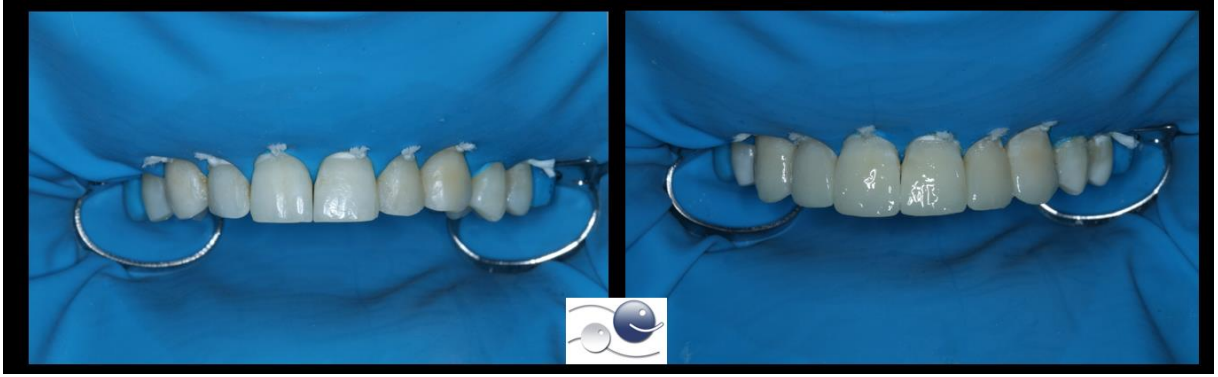

- 4) Após o isolamento absoluto do campo operatório foram realizadas as restaurações em resina.



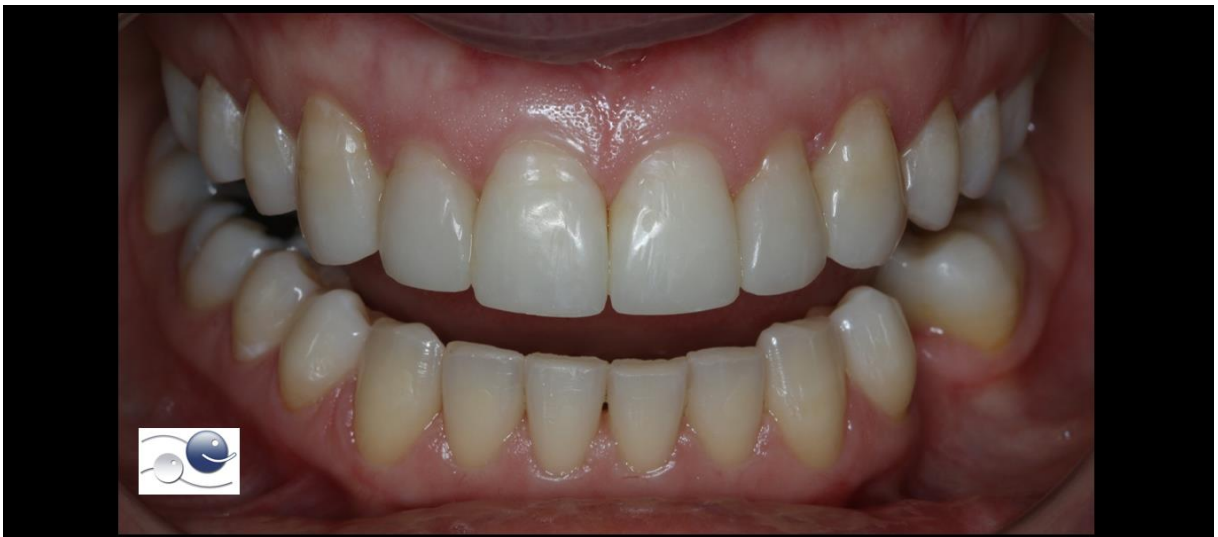

- 5) Resultado final após a confecção das restaurações.



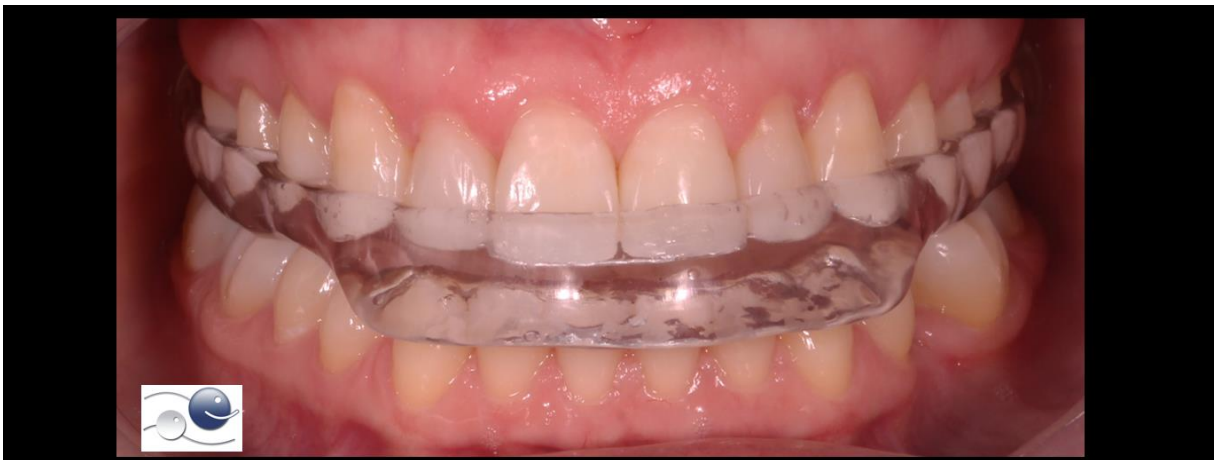

- 6) Placa miorreaxante para dar longevidade às restaurações e evitar desgastes dentários.



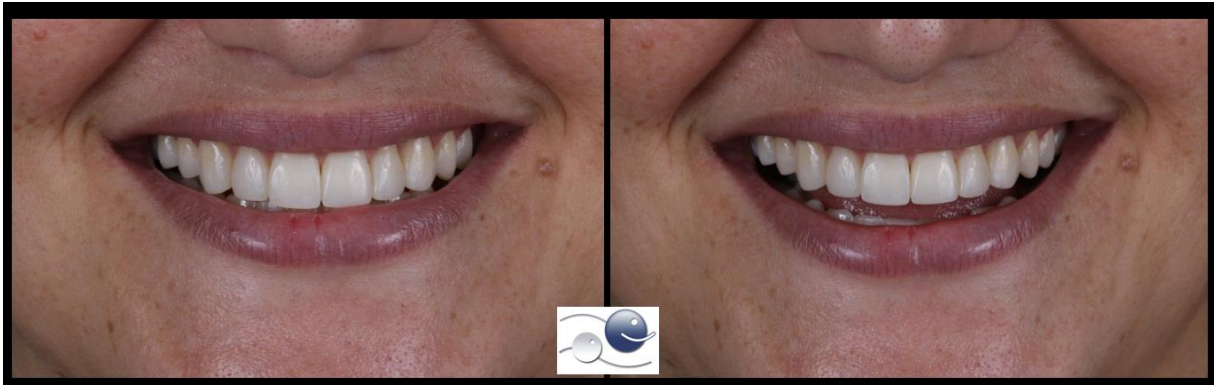

7) Sorriso final.



8) Sorriso final após a conclusão dos trabalhos.