

## CASO CLÍNICO DE RESINA COMPOSTA ANTERIOR

Este paciente fraturou o dente na escola. Optou-se em confeccionar uma resina composta fotopolimerizável, pois remanescente fragmentou-se em várias partes, não viabilizando a colagem do fragmento.



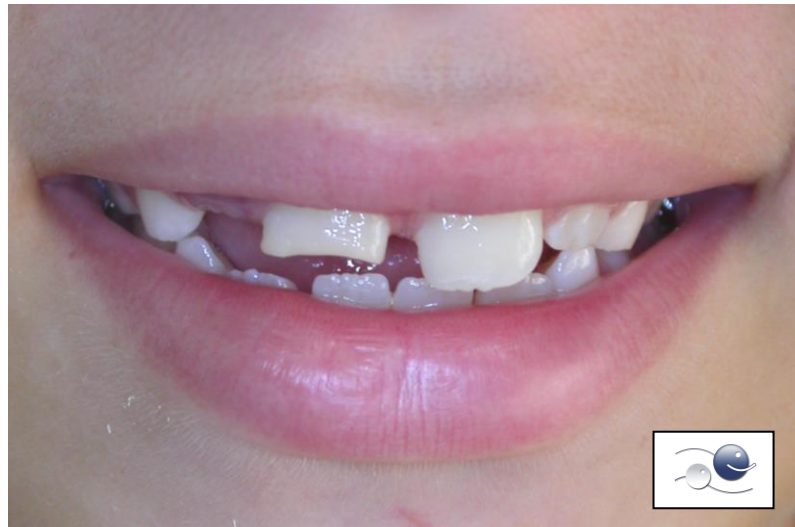

- 1) Situação clínica inicial. Fratura do incisivo central direito devido a traumatismo. Neste caso não houve exposição pulpar, conseqüentemente não precisou fazer canal.



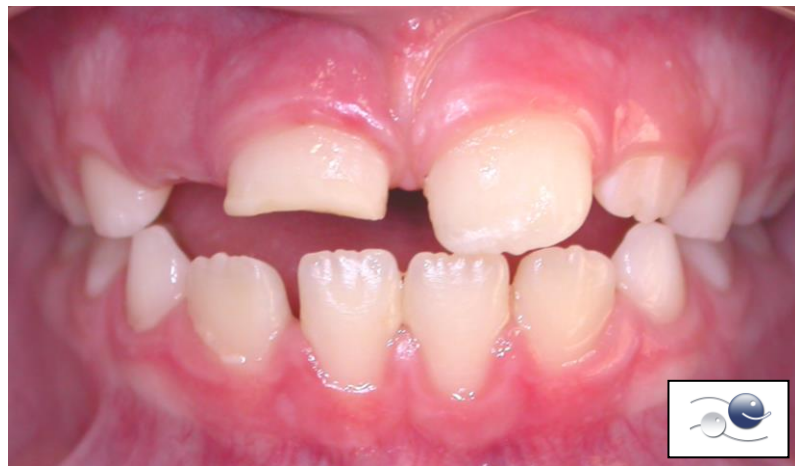

- 2) Situação clínica inicial. Vista frontal.



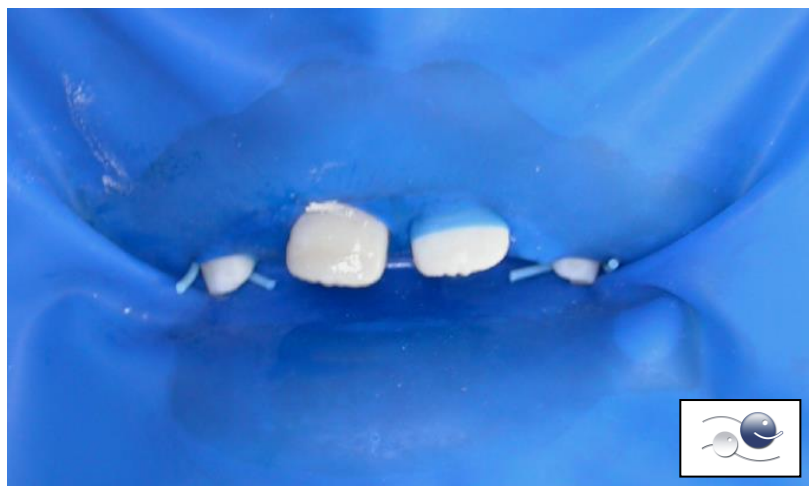

- 3) Isolamento do campo operatório e confecção da resina composta fotopolimerizável.



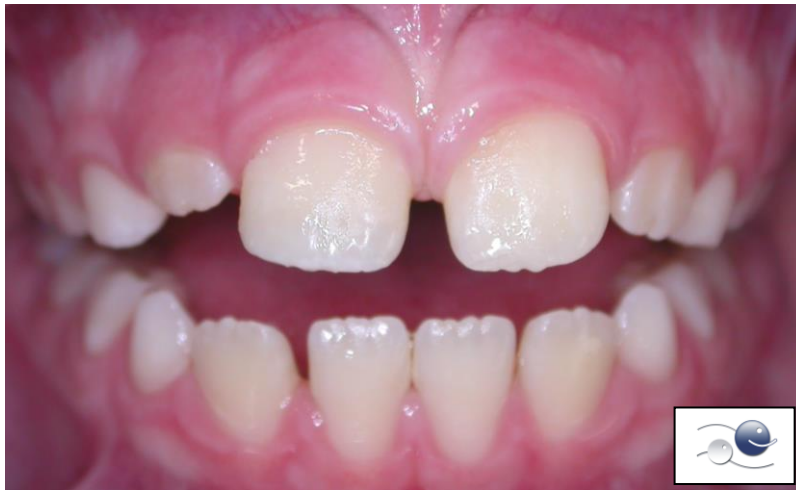

4) Situação clínica final. Observar detalhes da caracterização da resina.



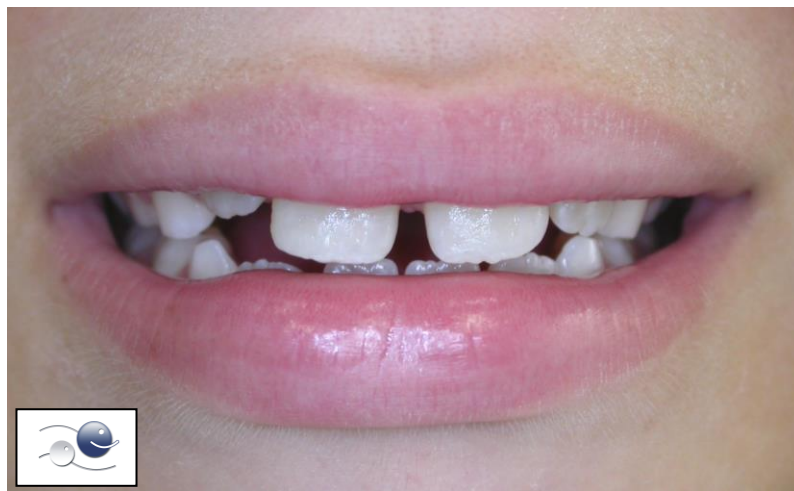

5) Situação clínica final. Vista extra-oral.



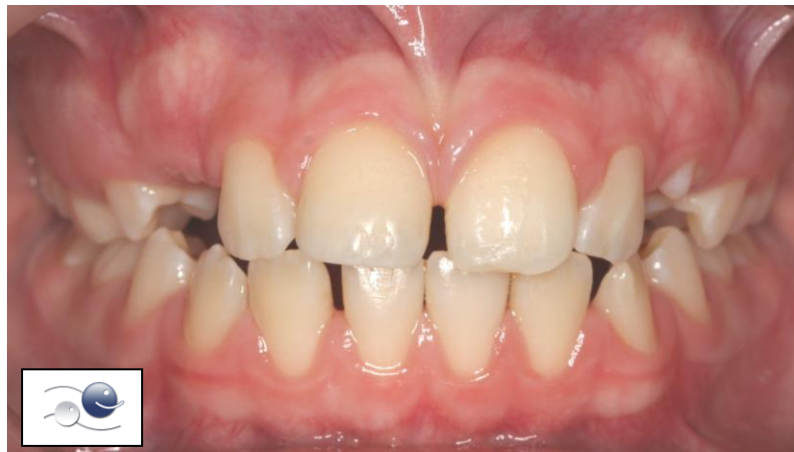

6) Situação clínica 3 anos após confecção da resina. Observe início da erupção dos caninos permanentes.



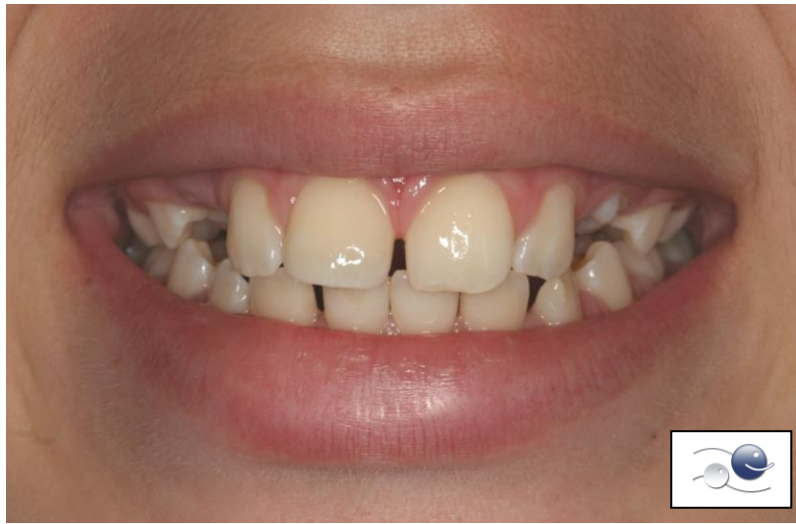

7) Situação clínica após 3 anos da confecção da resina composta.



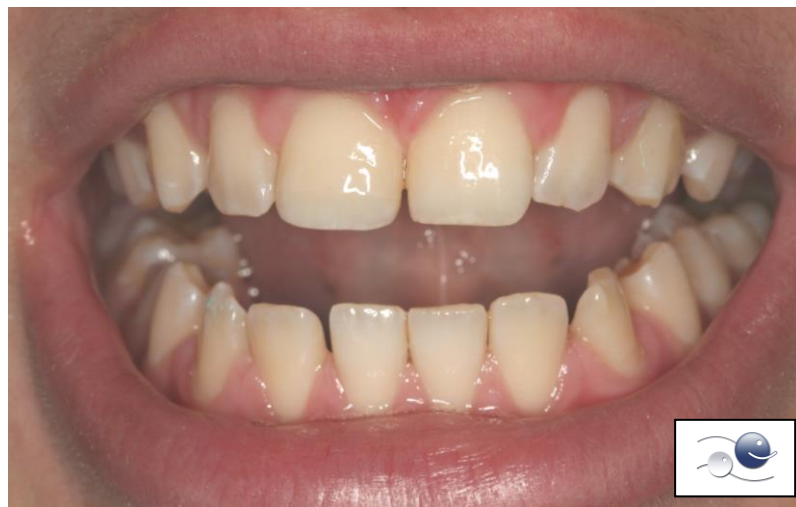

8) Situação clínica 5 anos após confecção da resina.